腹部所見から考えてみよう

34



症例：90歳 男性

3日前からの食欲不振のため受診。腎機能障害（BUN 153 mg/dl、Cr 6.65 mg/dl）を指摘された。図1は腹部所見（矢印は臍部）である。

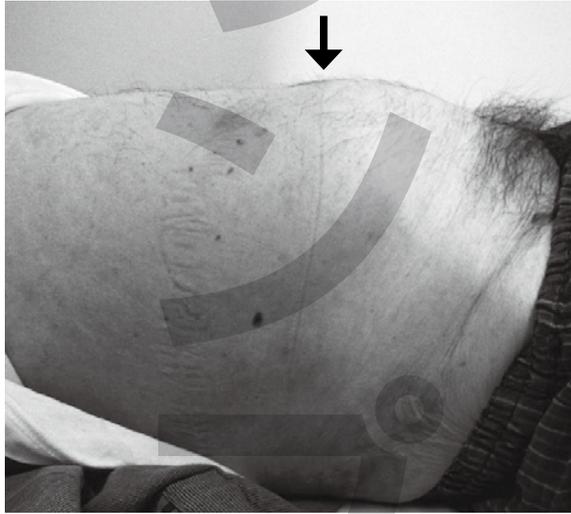

図1. 腹部所見

Q.1 どのような病態を考えるか。

▶解答：P.118